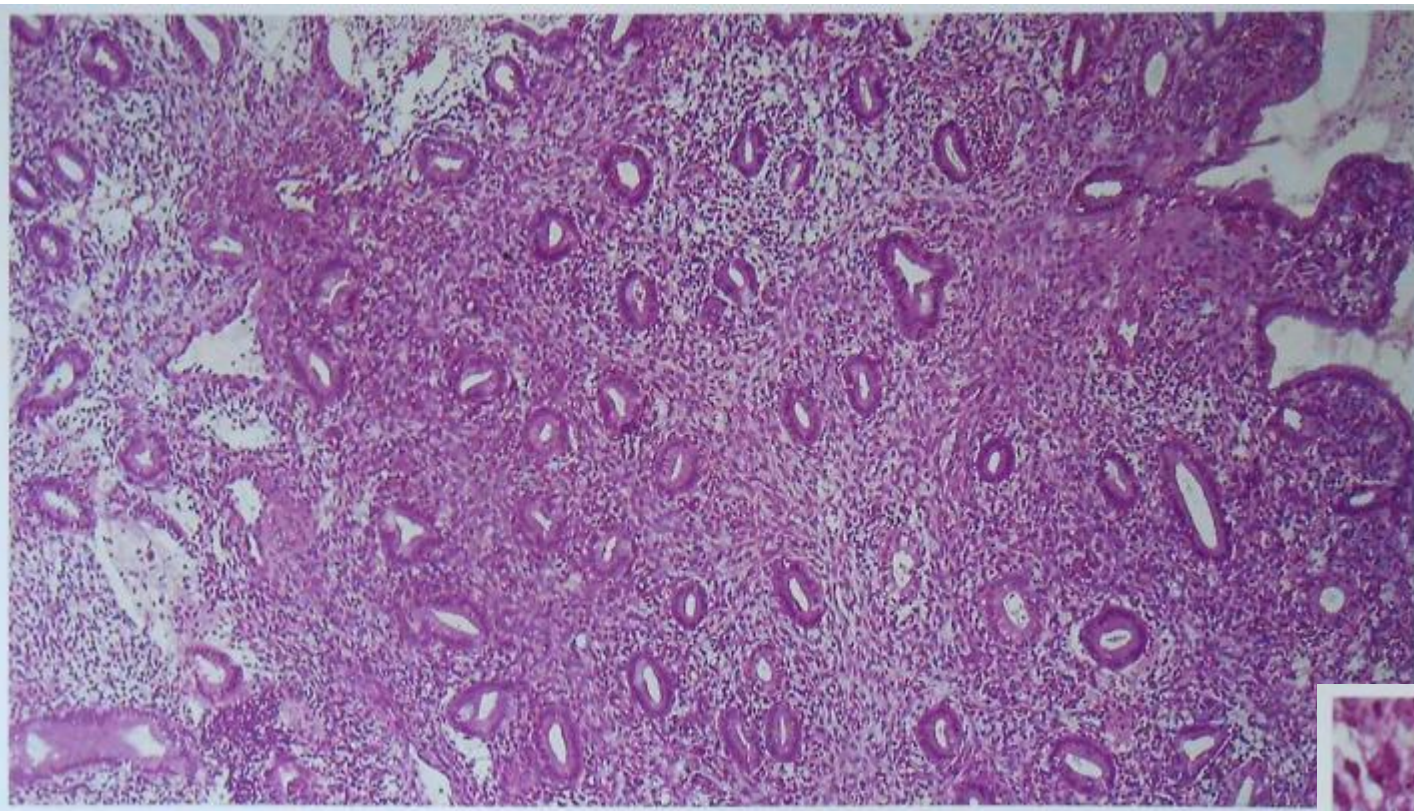
写12-1 増殖期初期内膜 狭く真直な腺と粗な紡錘型間質細胞. (44歳, 阪大病院, 85-4389)

増殖期初期内膜：
狭く真っ直ぐな腺管. 間質は粗な紡錘形細胞からなる.

内膜腺は低円柱上皮, 核は小型で卵円形.



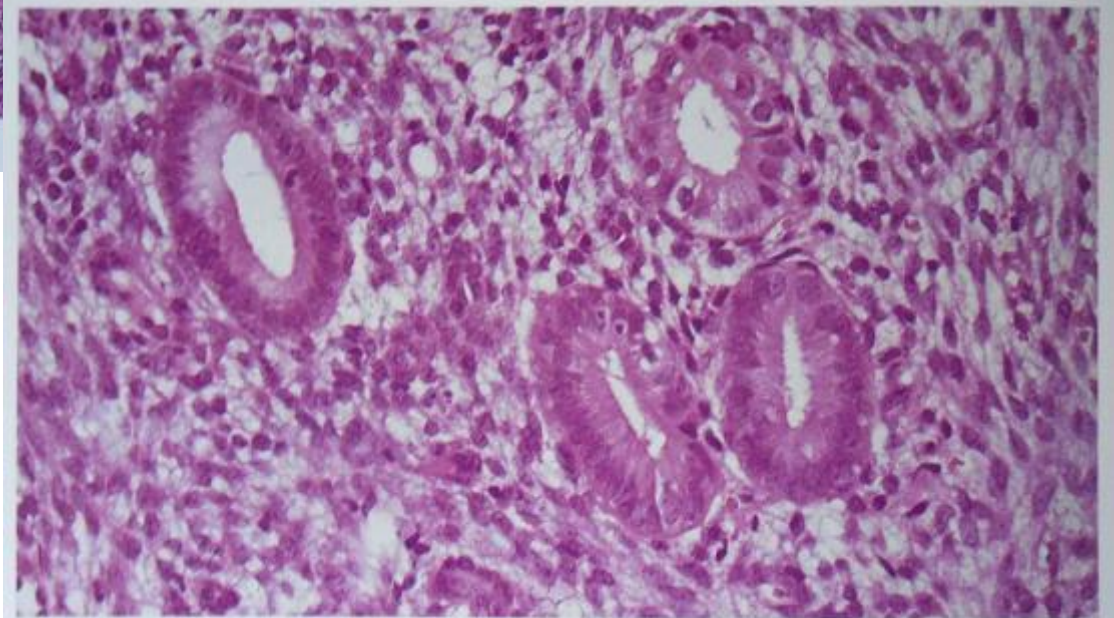

写12-2 増殖期初期 写12-1の拡大, 内膜腺上皮は低い円柱状を示し, 核は小さく卵円形である. 間質は粗で細胞は紡錘形を呈する.

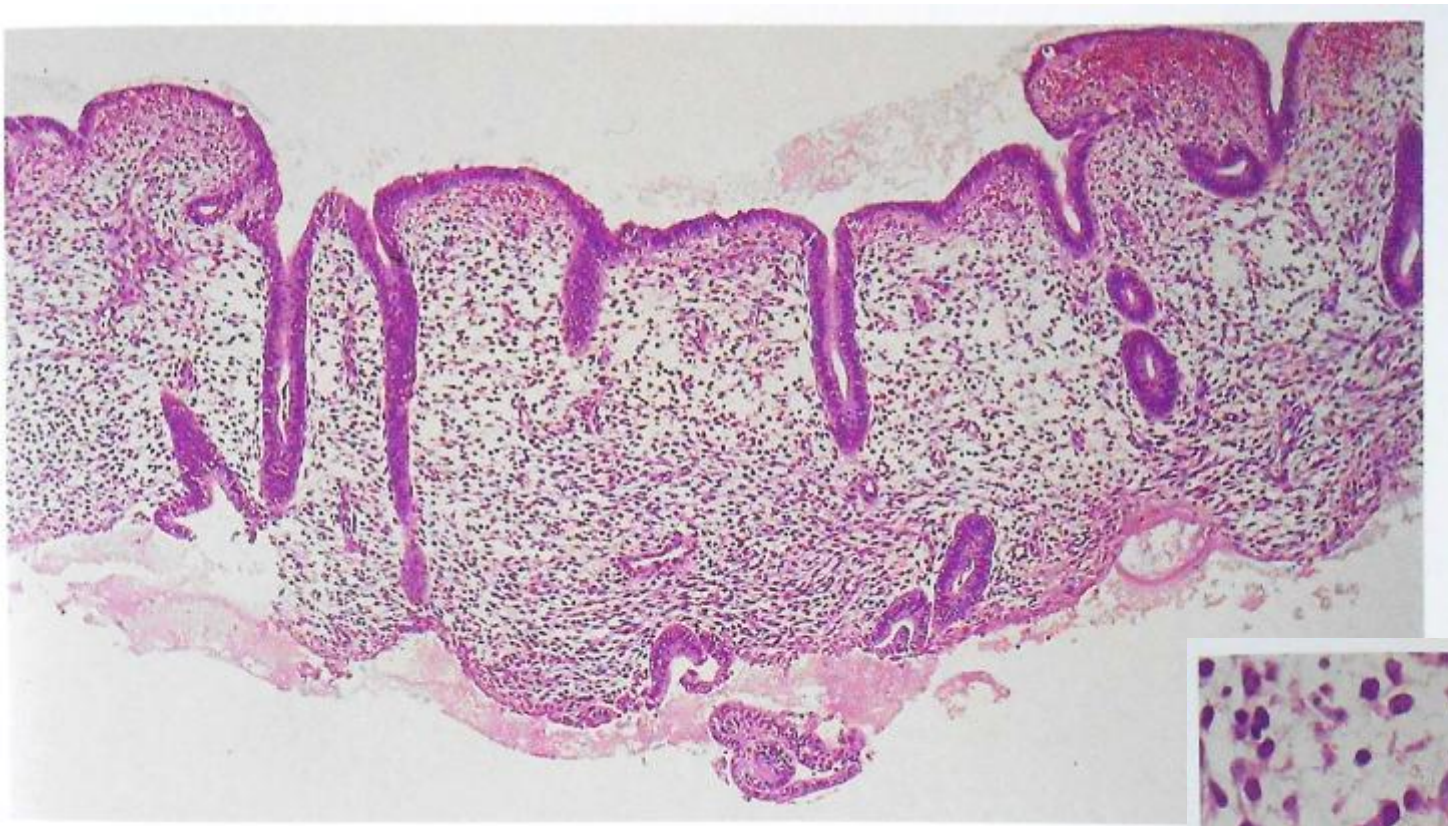

増殖期**中期**内膜 Mid proliferative phase

わずかに迂曲した内膜腺. 間質は浮腫が高度.

内膜腺上皮は丈を増して高円柱状になり核クロマチンは濃く, 核小体が明瞭になる.





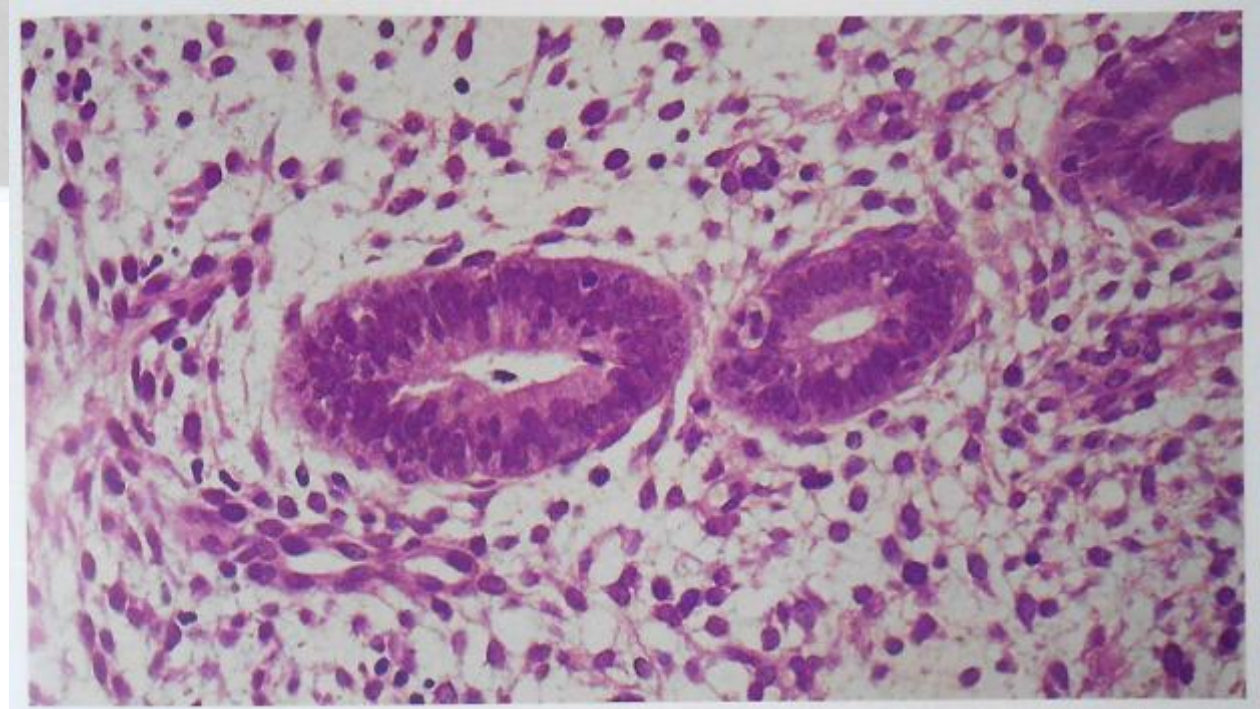

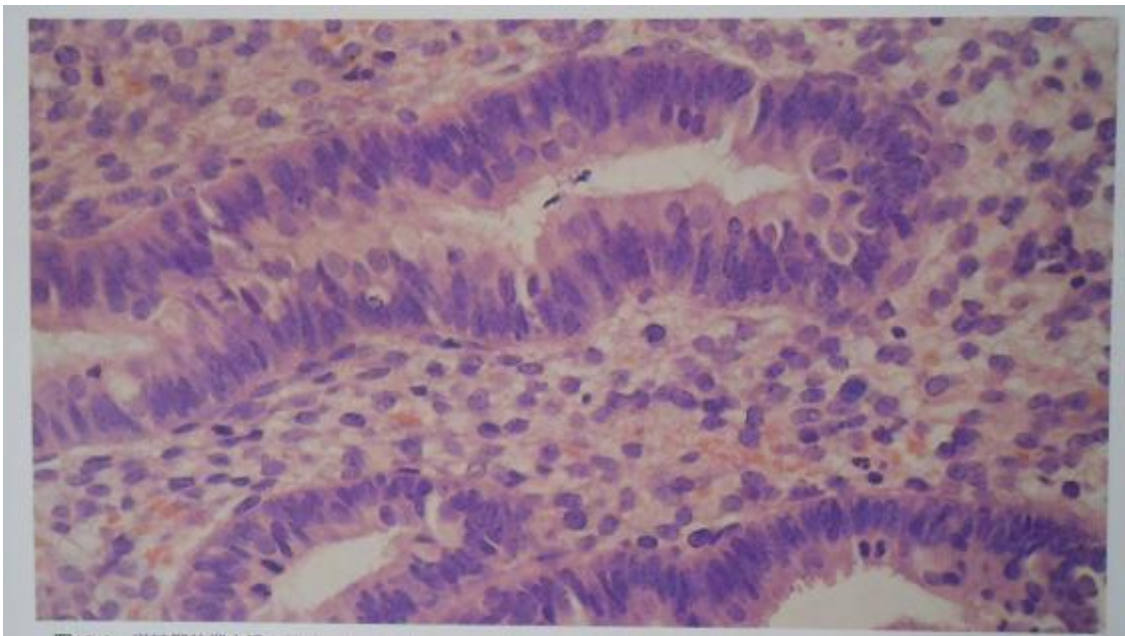

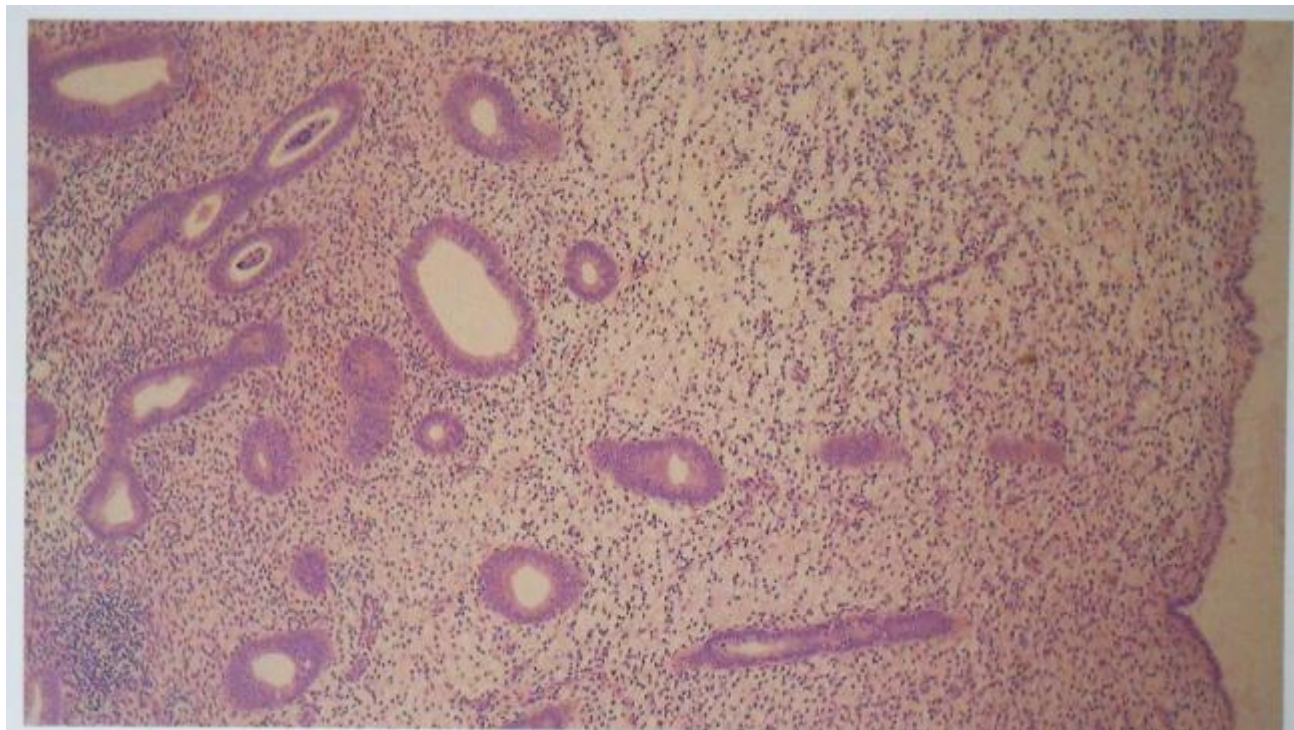

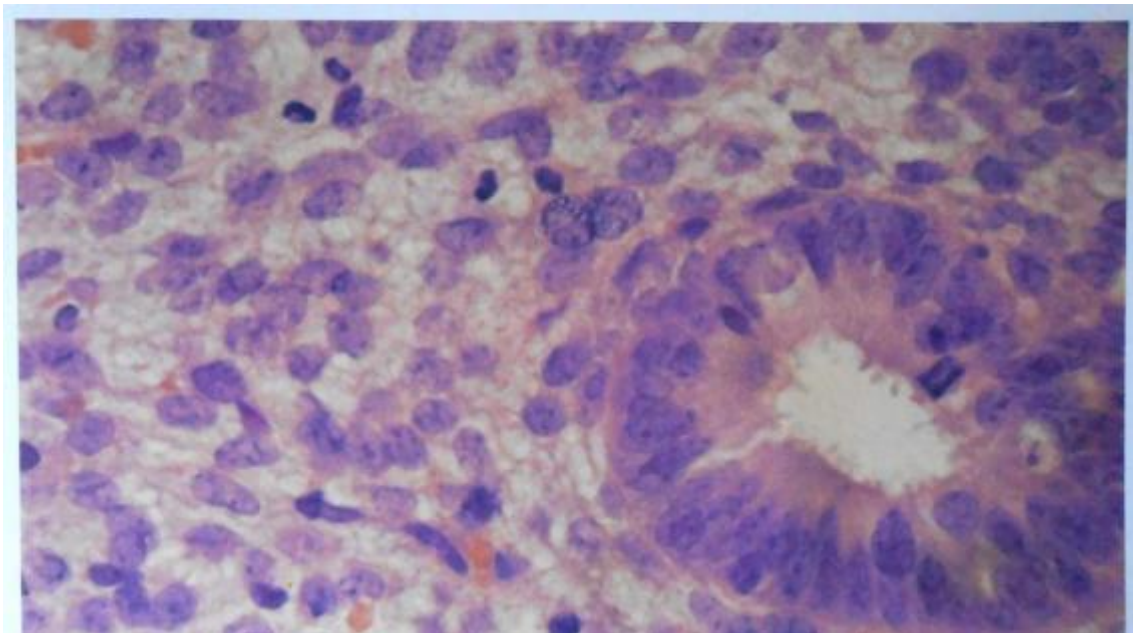

增殖期後期內膜