

## 脊髄腫瘍の一例

浜松医科大学医学部附属病院病理診断科

後藤真奈、馬場 聡

10 代 女性

【既往歴】 特記事項なし

【家族歴】 叔母 (母方) : 急性骨髄性白血病

【現病歴】

下肢麻痺出現し、精査の結果、Th5/6 高位の脊髄腫瘍を指摘され、腫瘍部分摘出術。術後、45Gy の局所放射線療法を施行。経過観察されていたが、術後 2 年程で腫瘍の再増大をきたしたため、腫瘍再摘出となった。



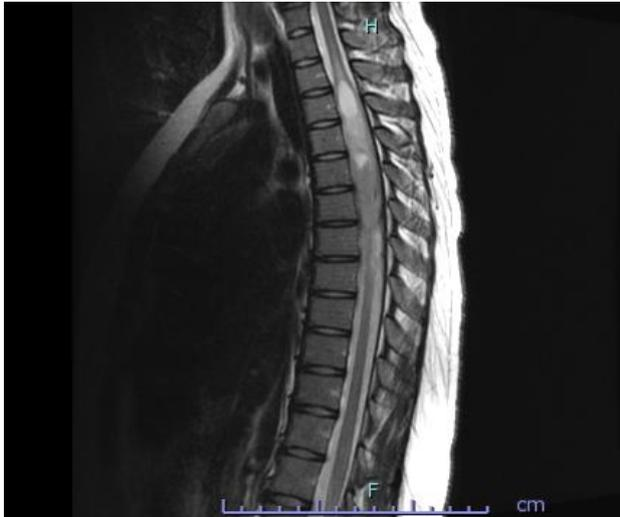

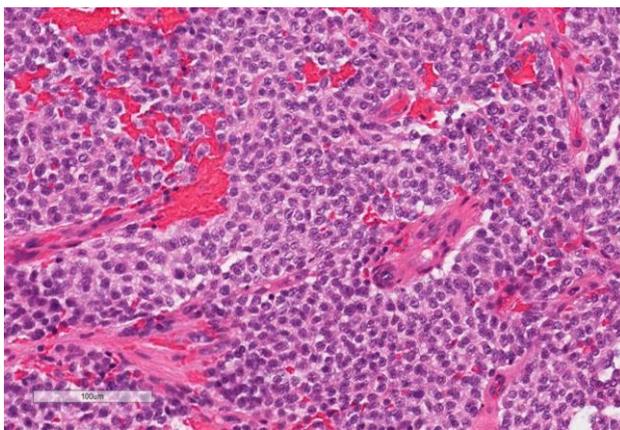

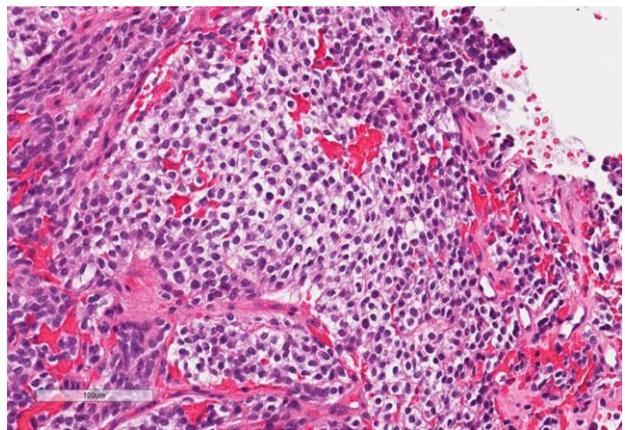

【問題点】 病理診断