

膝下部皮下腫瘍の一例

浜松医科大学附属病院病理診断科 藤広麻由

【症例】

40 歳代女性

【既往歴】

特記すべき事項なし

【現病歴】

5 年前より右膝窩部に腫瘍を自覚し、徐々に増大した
他院受診し、画像上神経原性腫瘍が考慮され経過観察となった
増大傾向あり、当院整形外科紹介受診となった

【現症】

皮膚と接する可動性良好、弾性軟な 3cm 大の皮下腫瘍 圧痛軽度あり
切除生検が施行された



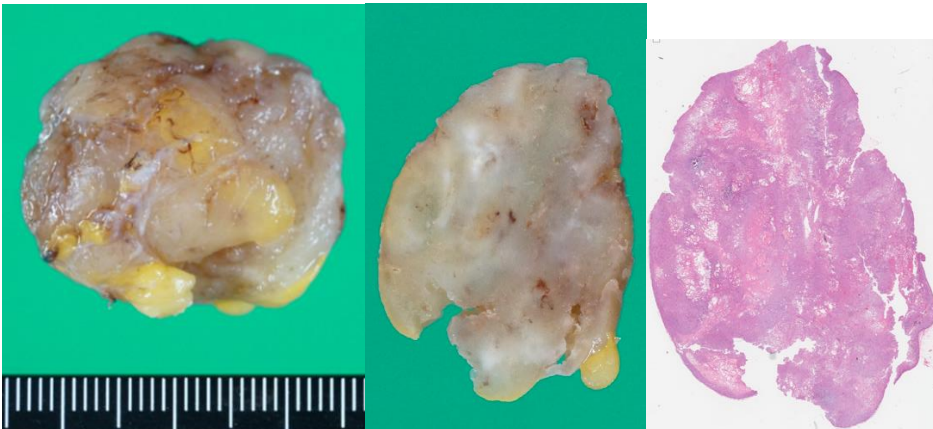

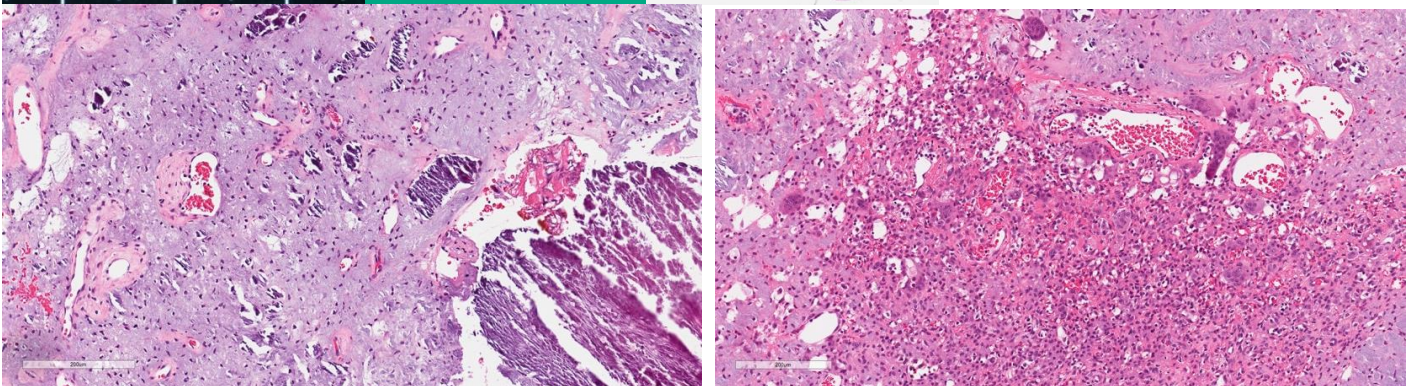

【問題点】 組織診断